



PRINT YOUR FUTURE

Certificado de autorização SPA/ME Nº 03.052311/2026

ANEXO I

Normas para apresentação do caso clínico

PREZADO (A) DOUTOR (A)

Elaboramos este documento com informações para inscrição do caso clínico no **Concurso PRINT YOUR FUTURE FGM**

NORMAS GERAIS

- O presente ANEXO servirá para padronizar os casos clínicos apresentados pelo(a) participante do Concurso “Vittra APS Unique - Acadêmicos”, sendo parte integrante e indissociável do Regulamento, vinculando-as ao seu conteúdo.
- Somente participarão do concurso os casos que estejam dentro das normas deste documento e com as seguintes autorizações abaixo assinadas: Autorização de publicação assinada pelo profissional e paciente (Anexos II e III);
- O caso clínico precisa ser original, ou seja, que não tenha sido publicado e/ou divulgado em qualquer outro meio anteriormente (incluindo, mas não se limitando, em revistas, redes sociais, sítios eletrônicos, jornais acadêmicos, ateliês, congressos nacionais ou internacionais, etc);
- O caso clínico deverá utilizar apenas os produtos da FGM.
- O participante deverá fornecer os casos clínicos atendendo, obrigatoriamente, as normas abaixo descritas, sob pena de desclassificação.

NORMAS DE FOTOGRAFIA

• Fotos iniciais:

- 01 foto sorriso frontal
- 01 foto intrabucal frontal comparando com a escala de cores VITA (Clássica ou 3D) que corresponde a cor inicial do caso
- 01 foto intrabucal frontal sem comparação com escala de cores
- 01 foto intrabucal lateral esquerda
- 01 foto intrabucal lateral direita

• Fotos intermediárias:

- Para clareamento caseiro:
 - Foto da aplicação do gel na moldeira*
 - Foto da moldeira adaptada no arco dental*
- Para clareamento em consultório:
 - Foto do gel clareador aplicado nos dentes, utilizando TOP DAM e ARCFLEX* - Caso utilize o Whiteness HP Automixx 6%, o uso da barreira gengival é facultativo.
 - Foto aplicando o produto
 - Foto do produto completamente aplicado sobre a superfície do dente.

• Fotos finais:

- Foto do polimento do esmalte com discos e pastas da linha Diamond na conclusão do tratamento.
- 01 foto sorriso frontal
- 01 foto intrabucal frontal comparando com a escala de cores VITA (Clássica ou 3D) que foi selecionada no início do caso
- 01 foto intrabucal frontal comparando com a escala de cores VITA (Clássica ou 3D) compatível com a cor final obtida após o clareamento.
- 01 foto intrabucal frontal
- 01 foto intrabucal lateral esquerda
- 01 foto intrabucal lateral direita



As imagens do caso clínico devem seguir as orientações abaixo:



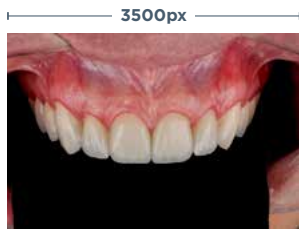

TAMANHO/RESOLUÇÃO: As imagens devem estar com pelo menos 3500px no lado maior da imagem e salvas no formato ".jpg" ou ".tif" ou ".bmp".



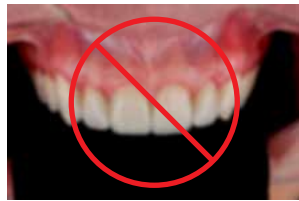

LEGIBILIDADE: Apresentar profundidade de foco adequada que permita visualização correta do assunto;



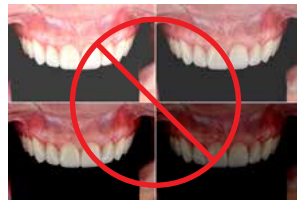

EXPOSIÇÃO: Todas as fotos deverão ser realizadas sob mesma configuração de máquina (ISO, tempo de exposição, abertura, etc.) para correta comparação;



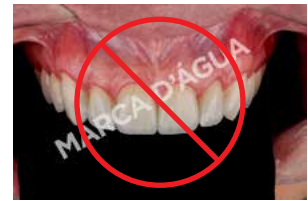

INTEGRIDADE: As imagens devem ser entregues originais, sem edição (Photoshop, Keynote, etc.), manipulação, marca d'água ou logotipo.



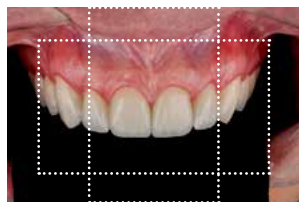

ENQUADRAMENTO: A fotografia deve ter uma área de respiro ao redor do foco da imagem para que seja possível o corte vertical ou horizontal na diagramação do caso clínico.



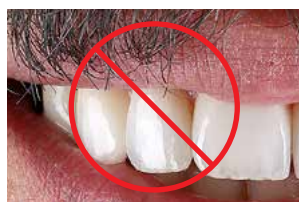

CUIDADOS: Busque obter imagens mais limpas, evitando saliva, sangue, bigodes, pelos nasais, etc.). **Importante** observar a saúde bucal do paciente.



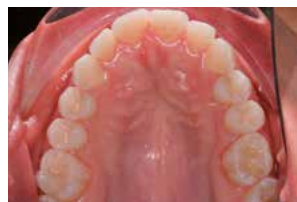

SUPERFÍCIE OCLUSAL: Fotografias retratando superfície oclusal deverão ser realizadas através de espelhos;



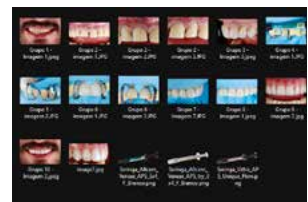

QUANTIDADE: A quantidade máxima de imagens por caso clínico é de 25 fotografias.

RELATO DO CASO CLÍNICO

- O RELATO PADRÃO PARA ENVIO DE CASOS CLÍNICOS - ANEXO IV deverá ser utilizado como padrão para envio do relato do caso clínico.
- O RELATO PADRÃO PARA ENVIO DE CASOS CLÍNICOS - ANEXO IV deverá ser enviado (anexado) no site do concurso no formato PDF.
- O título do caso deverá conter no máximo 1 linha de texto. Deverá ter cuidado para não identificar o caso clínico com informações pessoais de (localidade, nome, dados dos documentos pessoais, etc.);
- A avaliação inicial deverá conter até 15 linhas, abordar literatura (se aplicável) referente ao tema, bem como conteúdo para demonstrar a relevância do tema;
- O tratamento executado deverá conter até 30 linhas, abordar o passo a passo referente ao caso clínico, incluindo dicas e detalhes relevantes (produtos/acessórios utilizados, tomada de cor inicial e final, etc.);
- O texto não deverá ser escrito em primeira pessoa. Exemplo: Substituir a frase: "Operamos o paciente após seis meses." por: "O paciente foi operado após seis meses".
- A conclusão deverá conter até 10 linhas;
- Se houver referências bibliográficas no caso, estas deverão ser incluídas em norma "SAGE Vancouver".
- A técnica deverá ser retratada exatamente como preconiza o manual de instruções do produto em questão;

DIVULGAÇÃO

- Os casos recebidos poderão ser utilizados pela FGM para fins de publicação em quaisquer mídias, atribuindo sempre o caso aos respectivos autores.

DOCUMENTO PADRÃO PARA RELATO DO CASO CLÍNICO

- O texto do caso clínico deve seguir o modelo abaixo "Relato padrão para envio de casos clínicos" e ser enviado no formato PDF.
- Faça o download do documento no site do Concurso em "Documentos para inscrição."

ANEXO IV

RELATO PADRÃO PARA ENVIO DE CASOS CLÍNICOS

**Consulte as normas para envio de caso clínico.*

TÍTULO DO CASO: Título do caso

AUTOR: Nome Sobrenome

SEXO E IDADE DO PACIENTE: Paciente sexo X, XX anos

QUEIXA PRINCIPAL: Texto curto descrevendo a queixa do paciente. Ex: Insatisfação com a cor dos dentes..

AValiação INICIAL: Texto curto da avaliação do caso. Ex: Após anamnese detalhada, exame clínico e radiográfico, não foi observada nenhuma alteração patológica. Durante o exame clínico, foi verificada a ausência de lesões cáries ativas/ cavidades ou restauração, tanto nos dentes anteriores quanto nos posteriores..

TRATAMENTO EXECUTADO: Texto descrevendo o tratamento. Ex: Foi realizada a profilaxia com pedra-pomes e a tomada de cor inicial dos dentes da paciente (escala de cor A-D), sendo escolhidas as cores A2 para os incisivos centrais e A3,5 para os caninos superiores. Em seguida, foram realizadas as moldagens dos arcos com alginato para a obtenção de modelos de gesso. Sobre esses modelos foram confeccionadas as moldeiras de silicone de 1 mm de espessura (Whiteness – FGM) com o emprego de uma plastificadora à vácuo. As moldeiras foram recortadas 1 mm acima do nível gengival e provadas quanto à sua adaptação, retenção e conforto. Logo após a prova das moldeiras, a paciente foi orientada a aplicar uma pequena gota de peróxido de carbamida 10% (Whiteness Perfect 10% - FGM) nas faces vestibulares dos dentes a serem clareados. Foi recomendado o uso de 2 horas por dia, durante 28 dias no período diurno. O paciente foi monitorado semanalmente e ao final do tratamento, pela sua satisfação, as cores finais foram avaliadas. Na tomada de cor final, as escolhidas foram BL4 tanto para os incisivos centrais como para os caninos. O clareamento caseiro demonstrou uma excelente eficácia e ausência de sensibilidade, trazendo satisfação e conforto à paciente.

PASSO A PASSO:



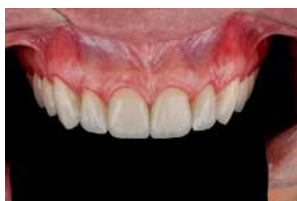

FIG. 1 - Aspecto extra oral inicial



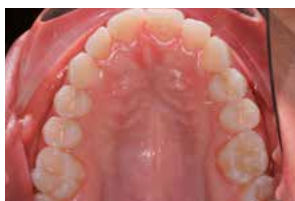

FIG. 2 - Vista da Superfície oclusa

REFERÊNCIAS BIBLIOGRÁFICAS - (Norma Vancouver)

1. Soares CJ, Rodrigues MP, Faria-E-Silva AL, Santos-Filho PCF, Verissimo C, Kim HC, Versluis A. How biomechanics can affect the endodontic treated teeth and their restorative procedures? Braz Oral Res. 2018 Oct 18;32(suppl 1):e76. doi: 10.1590/1807-3107bor-2018.vol32.0076.